

## Torus mandibularis

Patiënteninformatie van de  
Nederlandse Vereniging voor Mondziekten, Kaak- en Aangezichts chirurgie,  
de wetenschappelijke vereniging van kaakchirurgen in Nederland  
Zie: [www.kaakchirurg.nl](http://www.kaakchirurg.nl)

### Torus mandibularis

#### Wat is een torus mandibularis?

Een torus mandibularis (mandibula = onderkaak) is een botuitwas (verhevenheid) aan de binnenzijde van de onderkaak, die meestal dubbelzijdig in het gebied van de kleine kiezen voorkomt. Het is niet echt een afwijking maar meer een variatie van het normale die bij ongeveer 1% van de bevolking voorkomt en vaak pas boven het dertigste levensjaar wordt geconstateerd. De grootte van de beenharde zwelling kan variëren van enkele millimeters tot enkele centimeters en afwijking kan gelobd zijn. De torus mandibularis is bedekt met slijmvlies dat er normaal uitziet. Er zijn zelden of nooit klachten en meestal heeft de patiënt er zelf geen erg in.



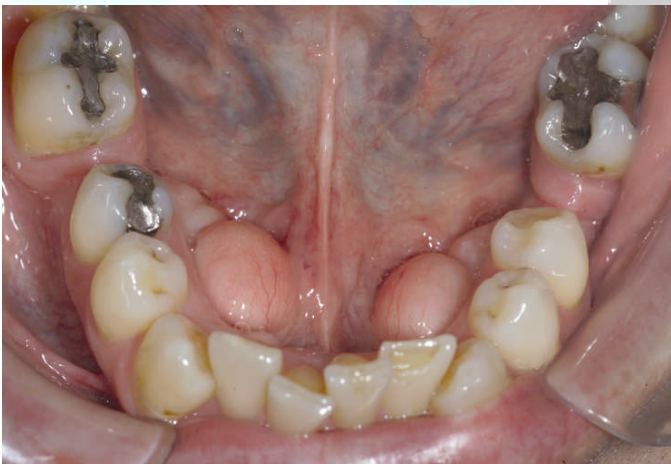

Afbeelding: Torus mandibularis is gelegen aan de binnenzijde van de onderkaak.

#### Hoe ontstaat een torus mandibularis?

De oorzaak is onbekend. Een torus mandibularis is aanvankelijk klein en kan in de loop van jaren langzaam in omvang toenemen.

#### Hoe wordt de diagnose gesteld?

De diagnose kan vrijwel altijd met het blote oog worden gesteld. In de praktijk ontstaat nog wel eens verwarring wanneer de patiënt de afwijking zelf ontdekt en er van overtuigd is dat die enkele weken geleden nog niet aanwezig was.

#### Wat is de behandeling?

Behandeling van de zwelling is niet noodzakelijk. Chirurgische verwijdering is alleen noodzakelijk wanneer een torus mandibularis problemen oplevert bij het maken van een gedeeltelijk of volledig kunstgebit of het gebit los gaat zitten door het groter worden van de afwijking.

Mei 2009